الخميس
Thursday, September 11, 2014 - Issue No.13847
16 من ذي القعدة 1435 الموافق 11 سبتمبر 2014

الأنباء

رئيس التحرير
يوسف خالد المرزوق

كويتية يومية سياسية شاملة، تأسست عام 1976
تطبع في مطابع «الأنباء»
تصدر عن **شركة باب الكويت للصحافة** ذ.م.م.
الشويخ، طريق المطار، شارع الصحافة
ص.ب 23915 الصفاة، الرمز البريدي 13100 كويت
editorial@alanba.com.kw

يا ألطاف الله

أليكسو: 97 مليون أمي في العالم العربي.

• والأمية السياسية أكبر من هذا العدد بكثير.. للأسف.

أبو اللطف

خووش حچي

طريق رئيسي في منطقة جابر الأحمد أغلقته كتل ترابية خاصة بالمقاولين.

• ليش متعاقدين معاه يصلح والا يسكر الشوارع ويتسبب في الحوادث!

واحد

لقطة اليوم

راكب جت سكي يستعرض مهاراته على المياه الى درجة ان الجت سكي اختفى بسبب تناثر المياه ما بدا وكأنه يسير على الماء بلا جت سكي. لقطة سجلتها عدسة الزميل محمد خلوصي.

... يسير على الماء!

الصين تنوي إطلاق محطة فضائية مأهولة بحلول العام 2022

بكين ـ أ.ف.ب: سيكون للصين محطة مدارية دائمة بحلول العام 2022 عندما تكون محطة الفضاء الدولية قد سحبت على الأرجح من الخدمة، على ما أعلن مسؤول رفيع المستوى في بكين.

وتعهد يانغ ليوي وهو أول صيني ذهب في رحلة إلى الفضاء سنة 2003 بأن بلاده ستواصل تدريجيا مشروعها الطموح الرامي إلى غزو الفضاء.

وتعتزم السلطات الصينية ان تضع في المدار بعد سنتين نموذجا تجريبيا اسمه «تيانغونغ-2» (القصر السماوي) يساعدها على توسيع خبرتها في مجال عمليتي الالتحام في الفضاء بعد المركبة الأولى «تيانغونغ-1» التي أطلقت سنة 2011.

وشرح يانغ ليوي انه سيتم إطلاق مركبتين فضائيتين «شنزهو-11» و«تيانزهو-2» بهدف الالتحام بـ «تيانغونغ-2».

وتعتزم السلطات ان تضع في المدار قرابة العام 2018 وحدة اختبارية لمحطة فضائية، وذلك قبل 4 سنوات من تدشين المحطة النهائية.

وقال يانغ «نظن أن البشر سيواصلون غزو الفضاء وسبر أغوار القمر».

ويعد مجال غزو الفضاء الذي تشرف عليه هيئة الأركان رمزا جديدا إلى قوة البلاد الصاعدة تحت حكم الحزب الشيوعي.

وتطمح السلطات الصينية لإرسال إنسان إلى القمر، بموازاة مشروع المحطة الفضائية المأهولة.

وكانت الصين قد أرسلت إلى القمر مسبار «تشانغ-3» في ديسمبر 2013، ثم مركبة «أرنب اليشم».

هنود يهددون تجار المخدرات بسهامهم

أسونسيون ـ أ.ف.ب: حذر زعيم قبيلة اتشيه الهندية في باراغواي من ان افرادها سيطلقون سهامهم باتجاه المزارعين الذين يحاولون قطع الاشجار على اراضيهم لبيع الخشب وزراعة القنب الهندي عليها.

وقال الزعيم الهندي مارتن اشيبورانغي المعروف باسم كويتوفي في منطقته كانيندیو الواقعة على بعد 400 كيلومتر من العاصمة اسونسيون «هذا هو التحذير الاخير الذي نطلقه لكي تدرك السلطات خطورة الوضع. نمهلها ثلاثة اشهر والا سنستخدم وسائلنا الخاصة للدفاع عن انفسنا».

واضاف «هنا لا احد يحرك ساكنا لا القضاء ولا الشرطة». وتعيش ستون عائلة من قبيلة اتشيه في هذه المنطقة من صيد الاسماك والطيور والزراعة.

وقد اجتاحت زراعة الصويا والذرة والقمح من قبل مالكين كبار غالبيتهم من البرازيليين الكثير من الاراضي التي تطالب بها الشعوب الهندية.

واكتشف الصندوق العالمي للطبيعة وهو منظمة غير حكومية، بعدما ارسل فريقا الى المنطقة هذه، وجود زراعات القنب فضلا عن القضاء على غابات من الاشجار المعمرة.

وفي هذه المقاطعة وقعت مواجهة بين نحو 80 هنديا وموظفين في مزرعة كبيرة في لاغونا، ما ادى الى سقوط قتيل وعشرة جرحى في يونيو، ويعتبر الهنود ان هذه المزرعة تقضم اراض تابعة لقبيلة اتشيه.

وفي باراغوي يقدر عدد السكان الهنود بـ 150 الفا من بينهم الفان من قبيلة اتشيه فيما عدد السكان الاجمالي في البلاد سبعة ملايين .

البقاء لله

يأيتها النفس المطمئنة ارجعي إلى ربك راضية مرضية فادخلي في عبادي وادخلي جنتي

سيد أمير علي سيد محمد القزويني ـ 96 عاما ـ الرجال: شرق ـ الحسينية الجديدة الخزعلية، النساء: الدسمة ـ ق2 ـ ش22 ـ م16 ـ ت: 99005874.

مطره عواد هزاع العنزي ـ 75 عاما ـ الجهراء ـ القصر ـ ق 4أ ـ ش 1 ـ مقابل محافظة الجهراء الجديدة ـ ت: 51223356.

رزنه سرور سمران الرشيدي، زوجة مساعد شالح سمره الرشيدي ـ 71 عاما ـ الفردوس ـ ق7 ـ ش1 ـ ج2 ـ م17 ـ ت: 55895623 ـ 55644233 ـ 55229788.

فاطمة محمد عبدالرحمن المرزوقي، ارملة حسين علي الانصاري ـ 88 عاما ـ الرجال: اليرموك ـ ق3 ـ ش عبدالعزز بن باز ـ م10 ـ ت: 99298955، النساء: كيفان ـ ق3 ـ ش34 ـ م19 ـ ت: 99666275.

محمد علي حسين امير ـ 40 عاما ـ الرجال: الجابرية ـ حسينية البلوشي، النساء: الجابرية ـ ق9 ـ ش106 ـ م16 ـ ت: 99842448.

فلاح مهنا سالم المقين ـ 72 عاما ـ الفردوس ـ ق8 ـ ش1 ـ ج6 ـ م15 ـ ت: 99049996 ـ 99402554.

مواقيت الصلاة

الفجر	4:10	العصر	3:16
الشروق	5:30	المغرب	5:59
الظهر	11:45	العشاء	7:17

حالة البحر

أعلى مد:
11:00 ـ ص 1:18 ظ
أدنى جزر:
7:18 ـ ص 7:46 م

حالة الطقس

حار والرياح شمالية غربية سرعتها من 25 إلى 45 كم/س.

العظمى: 44
الصغرى: 30

تابعونا وتواصلوا معنا

alanbanews

alanba_news_kw

alanbaa.newspaper

عملية رائدة شهدها مستشفى «جريت أورموند» وأجراها د.نيل بولستروود

ترميم أذنين باستخدام غضاريف من أضلاع المريض

يعاني الطفل كيران المولود في مدينة هيرتفوردشاير من تشوه خلقي يسمى «صغر صيوان الاذن الثنائي» والذي يؤثر على واحد من بين كل 100 الف طفل، يعانون من حالة نادرة تمنع تشكيل الاذنين بالشكل المطلوب، وقبل اجراء العملية قال الطفل انه رغب دائما في الحصول على اذنين طبيعيتين، وهو اليوم في غاية السعادة لأنه سيحصل عليهما اخيرا، وفور خروجه من غرفة العمليات ساعده والداه ديفيد ولويز في اخذ صورة ذاتية جانبية لواحدة من اذنيه الجديدتين، وكان كيران في غاية السعادة عند رؤية النتائج.

وفي يوم الثلاثاء 5 اغسطس الماضي، قام نيل بولستروود اخصائي الجراحة التجميلية والترميمية وواحد من بين قلة من الاطباء المتخصصين في عمليات الترميم الثنائية للاذنين، بإجراء العملية الجراحية التي استمرت لمدة ست ساعات متواصلة، وحول هذا الامر يقول د.بولستروود: عادة ما يتم اجراء عمليات الترميم الثنائية كل واحدة على حدة، ولكن في حالة كيران قمنا بترميم كلا اذنيه خلال جراحة واحدة، لنحصل على التناسق المطلوب بينهما ونضمن الحصول على افضل النتائج.

ويشهد مستشفى جريت اورموند ستريت للاطفال اجراء اكبر عدد من عمليات الترميم مقارنة بأي مستشفى آخر في المملكة المتحدة، وذلك باجمالي 35 ـ 40 عملية ترميم في العام بينها خمسة جراحات ترميم ثنائية مشابهة لحالة كيران. وبدأ د.بولستروود العملية عبر تجميع غضاريف الاضلاع من كلتا جهتي صدر الطفل، او اي جزء آخر من وجه الانسان.

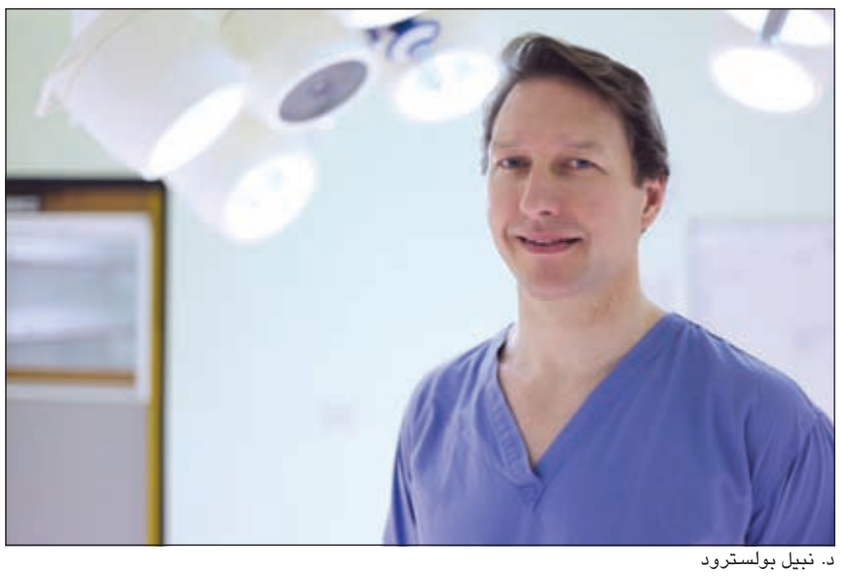

د. نبيل بولستروود

الجراحة تساهم بشكل كبير في تحسين نوعية حياة الأطفال الذين يعانون من صغر صيوان الأذن

وتهدف الابحاث، التي تمولها جمعية «نيولايف» لدعم الاطفال من ذوي الاحتياجات الخاصة، الى تمكين الاطباء في مستشفى جريت اورموند ستريت للاطفال من استخلاص الخلايا الجذعية من عينة دهون صغيرة من جسم الطفل لتنمو منها اذن جديدة باستخدام «سقالات» يتم امتصاصها لاحقا، وتستخدم كدعامة مبدئية تعطي الشكل المطلوب للاذن.

في هذا الشأن، قالت د.باتريسيا فيريتي رئيس وحدة التطوير البيولوجي في معهد صحة الطفل والمشرفة المسؤولة عن الدراسة: سيكون هذا الاسلوب الجديد افضل بالنسبة للاطفال مقارنة بالجراحة السابقة التي تقوم على اخذ الغضروف من الاضلاع، كما ان استخدام الخلايا الجذعية الخاصة بالطفل يساهم في تجنب رفض جسم المريض للانسجة الجديدة، ويؤدي الى نمو هذه الانسجة بالتزامن مع نمو الطفل.

تجدر الاشارة الى ان قسم جراحة الاطفال وحديثي الولادة في مستشفى جريت اورموند ستريت للاطفال يوفر علاجات جراحية متخصصة لحديثي الولادة والاطفال المصابين بعيوب خلقية، ويحظى القسم بشهرة عالمية واسعة فيما يتعلق بأبحاث العلوم الرئيسية والسريرية، وتطوير وسائل جديدة لعلاج حديثي الولادة والاطفال بإشراف فريق تخصصي عالي الخبرة يضم مختصي الرعاية الصحية من اشهر الاطباء وجراحي التجميل والترميم على مستوى العالم.

وعلى الفور اعاد نحتها لتشكل مظهر اذني كيران الجديدتين، واعتمد في اعادة رسم الاثنين على شكل اذني الام، وبذلك يعطيهما اقرب شكل ممكن لاذنين مكتسبتين بالوراثة عن احد والديه.

وفور انتهاء عملية التشكيل، عمل الجراح على زرع الاذنين على جانبي الرأس، ووصلها بطبقات الجلد والعمل عليها بطريقة تجعل كل اذن تتوافق مع الجلد المحيط بها، وكان كيران قد خضع لسلسلة من العمليات الجراحية المنفصلة لتعزيز قدرته على السمع، وعلى الرغم من كون جراحة الترميم هذه تعتبر تجميلية فقط يرى د.بولستروود انها ستعود بفوائد كبيرة على كيران.

واضاف د.بولستروود قائلا: نعتبر هذه الجراحة رئيسية، وتساهم بشكل كبير في تحسين نوعية حياة الاطفال الذين يعانون من صغر صيوان الاذن، اذ تزيد ثقتهم بنفسهم بشكل كبير، كما يتحسن اداؤهم في المدرسة، وبالطبع فإن تعزيز ثقة الشباب بأنفسهم تؤثر بشكل مباشر على مسار حياتهم كاملا.

وفي معرض تعليقه على الامر، قال ديفيد والد كيران: كان الامر صعبا للغاية بالنسبة لنا، فقد عانينا من معضلة اخلاقية في اتخاذ القرار الصائب حول تغيير الهيئة التي ولد بها كيران، لكنه كان يرغب باجراء هذه العملية منذ كان بعمر السادسة بعد مشاهدته لبرنامج تلفزيوني يتحدث عن الموضوع، بالنسبة لنا كان الامر الاهم هو ان القرار اتخذ من قبل كيران، واعتقد ان الجراحة اجريت في التوقيت المناسب بما يضمن له نموا طبيعيا.

وسيخضع كيران لجراحة اخرى بعد نحو ستة اشهر لزرع طعم جلدي خلف كل اذن لابعاد كل منهما عن رأسه قليلا، ويأمل الاطباء والباحثون في مستشفى جريت اورموند ستريت للاطفال وشركاء الابحاث في معهد يونيفرستي كولدج لندن لصحة الطفل ان يتمكنوا من اجراء عمليات ترميم للحالات المشابهة عبر استخدام الخلايا الجذعية للطفل وزرعها لتنمو وتشكل الاذن الجديدة